



SIMPOSIO SCR 2019:

LO NUEVO Y LO IMPORTANTE PARA EL CONSULTORIO CARDIOLÓGICO

SEGUNDA SESIÓN CIENTÍFICA



TRATAMIENTO ENDOVASCULAR DE DOS PSEUDOANEURISMAS DE AORTA ASCENDENTE.

Autores: Claudio Cigalini, Roberto Larghi, Lucas Medizza, Federico Garcia Grecco, Martin Najenson, Juan Bonelli, Santiago Milano

**Servicio de cardiología intervencionista y tratamientos endovasculares.
Hospital Privado de Rosario**

Presentador: Federico Garcia Grecco

No tengo conflicto de intereses para declarar





SIMPOSIO SCR 2019:

LO NUEVO Y LO IMPORTANTE PARA EL CONSULTORIO CARDIOLÓGICO

SEGUNDA SESIÓN CIENTÍFICA



Paciente masculino de 52 años de edad.

Factores de riesgo CV: HTA, DLP, tabaquista

Antecedentes: disección aórtica en el año 2015, tratada con cirugía de Bentall - De Bono (reemplazo de arteria aorta ascendente y reimplante de arterias coronarias)

Presentación clínica: Asintomático. Se detecta la presencia de dos pseudoaneurismas en el año 2018 en examen tomográfico de rutina.



ANGIO-TAC



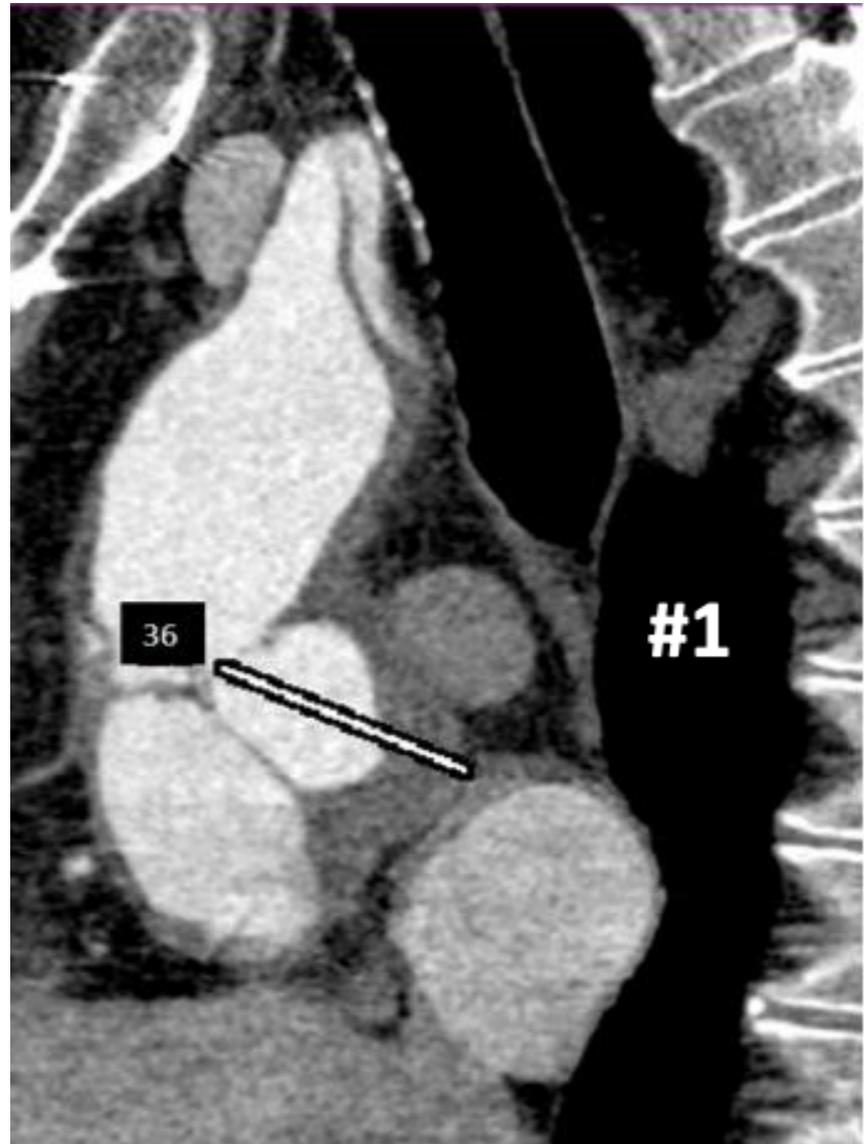

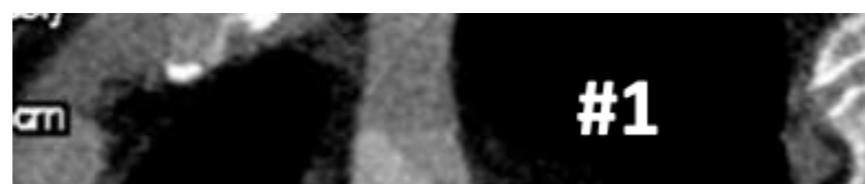

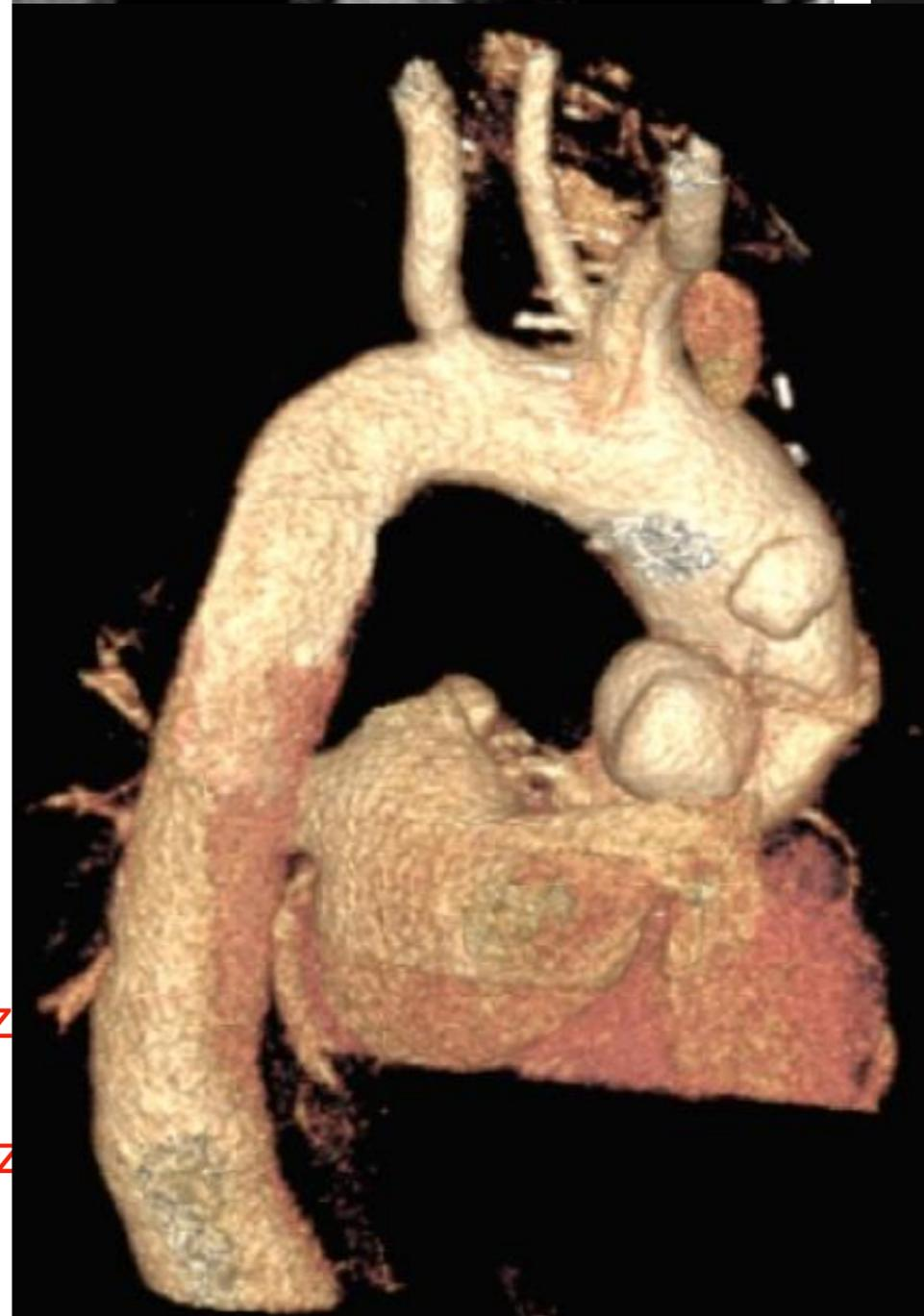

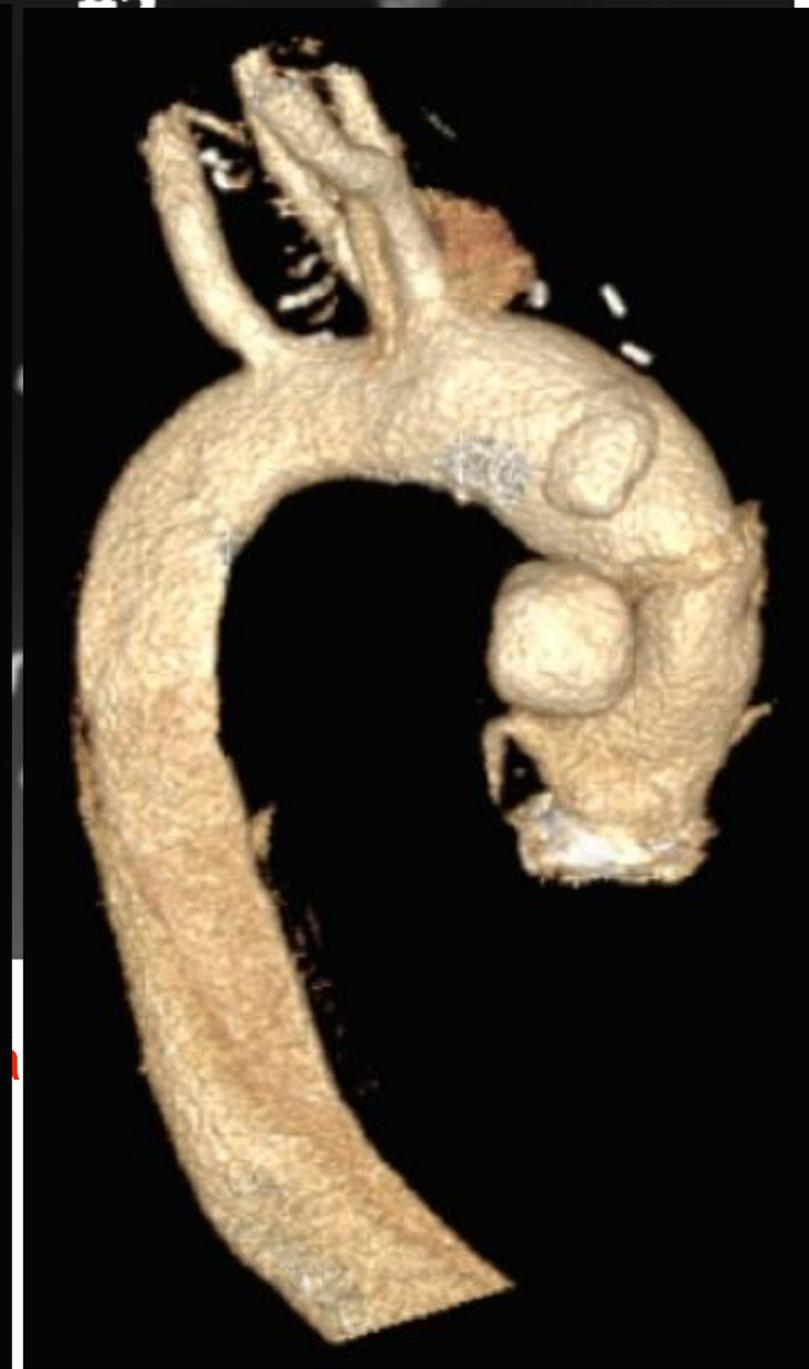

Pseudoaneurisma #1: localiz
mm.
Pseudoaneurisma #2: localiz
Diámetro 12 mm.



PSEUDOANEURISMA #1



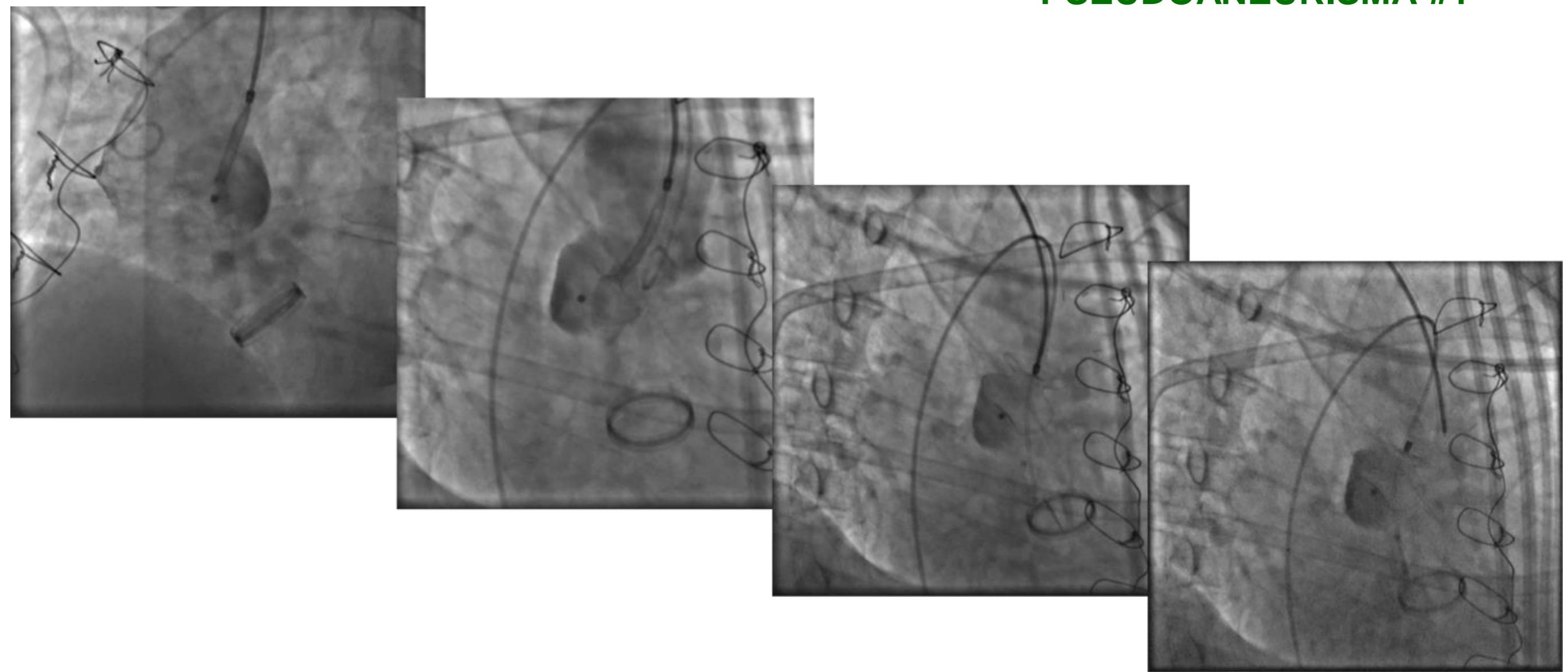

Implante exitoso de dispositivo de cierre de defecto auricular de 26 mm.



PSEUDOANEURISMA #2



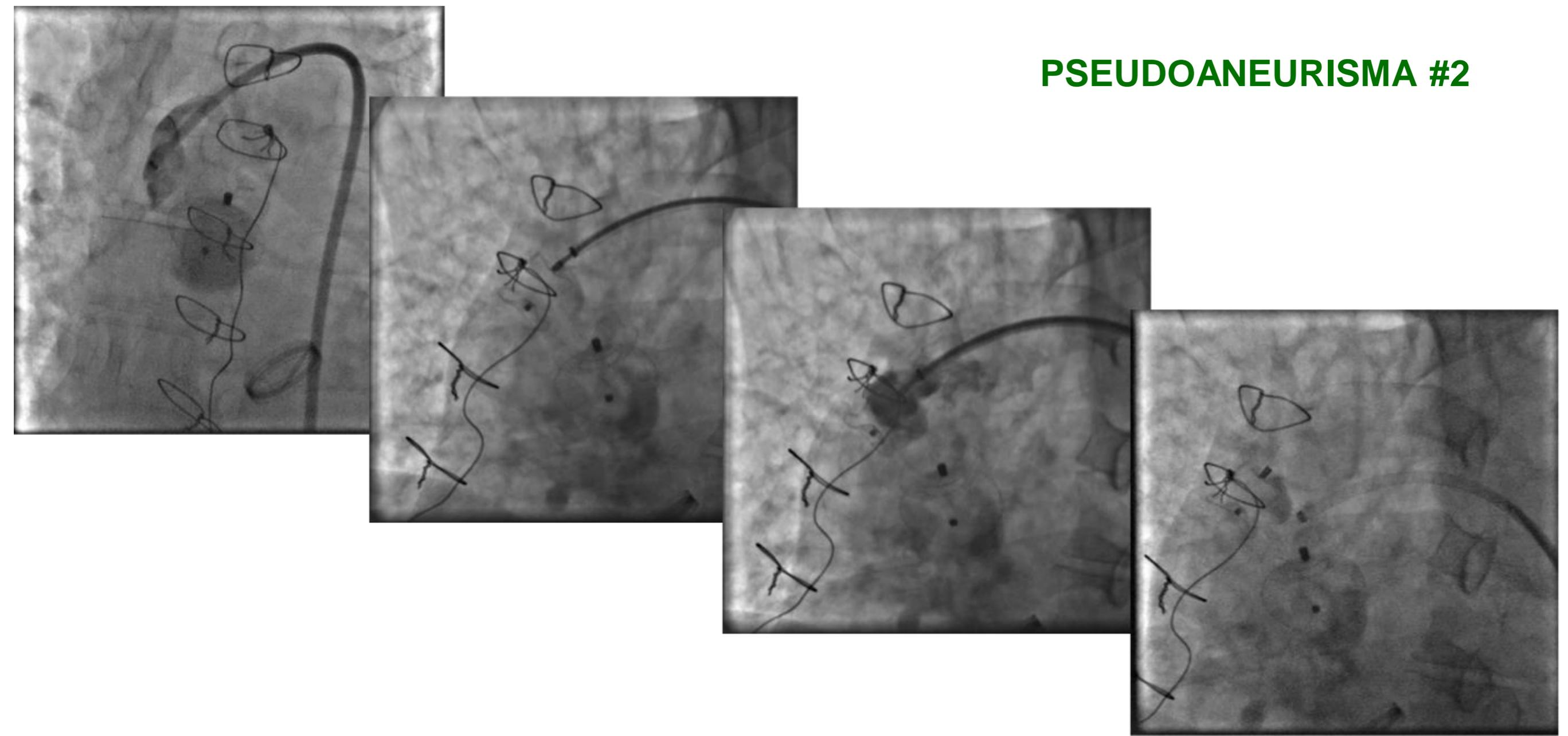

Implante exitoso de dispositivo de 14/16 mm para cierre de ductus arterioso persistente.
Acceso femoral.



SIMPOSIO SCR 2019: LO NUEVO Y LO IMPORTANTE PARA EL CONSULTORIO CARDIOLÓGICO SEGUNDA SESIÓN CIENTÍFICA



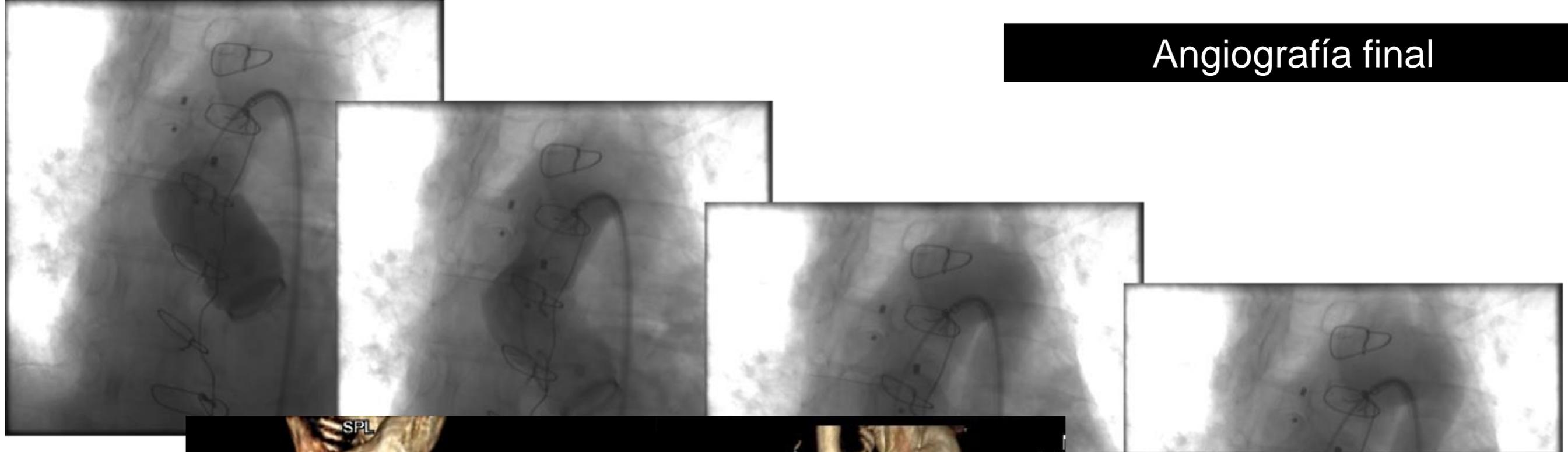

Angiografía final



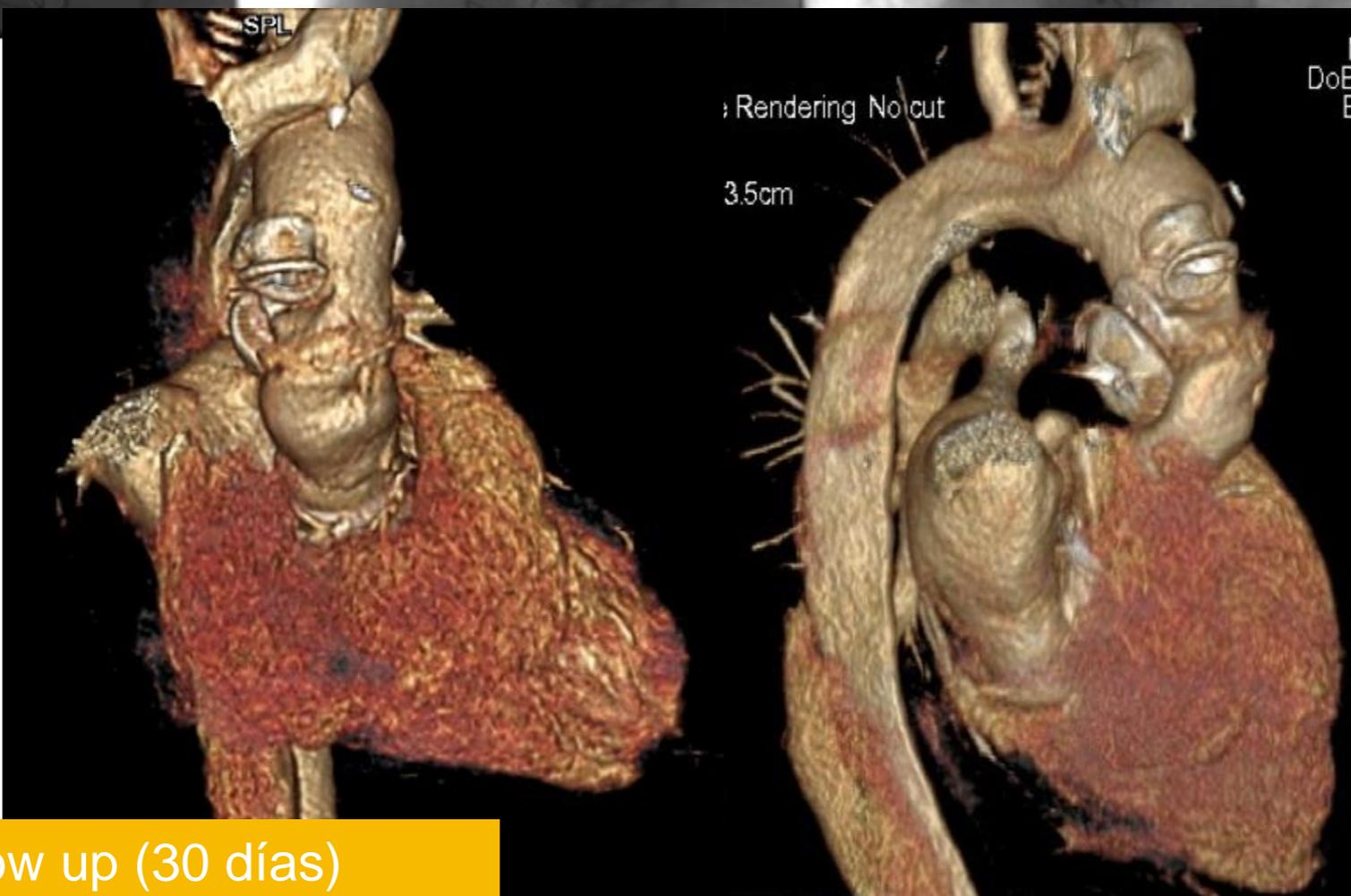

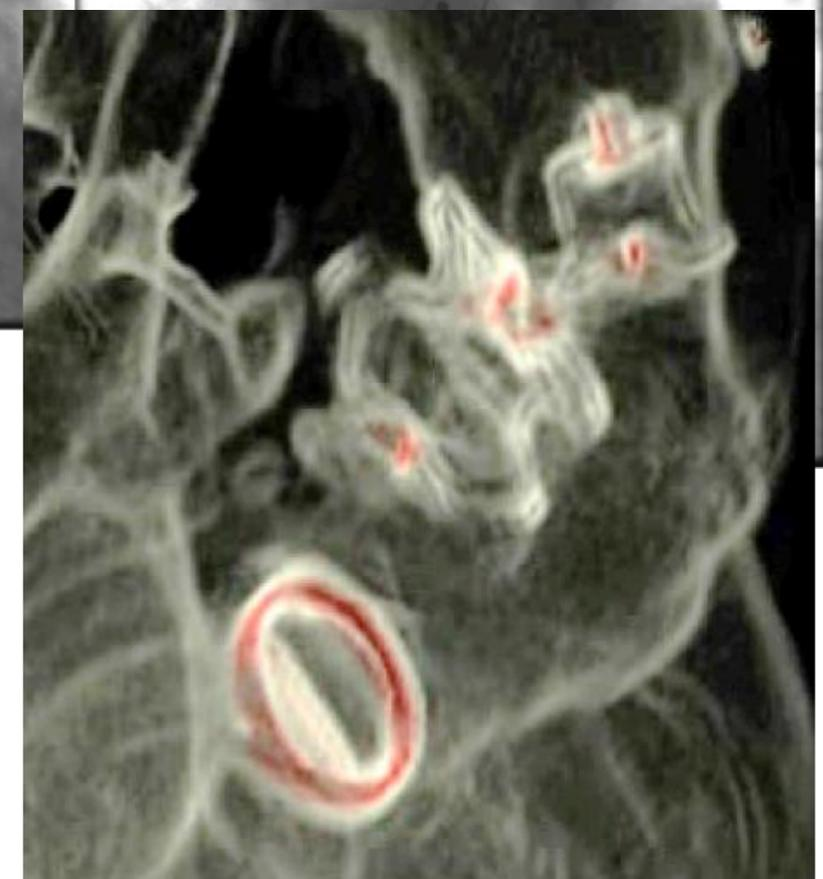

Follow up (30 días)